Les os du crâne.
a) Vue antérieure

Les os du crâne.
a) Vue antérieure



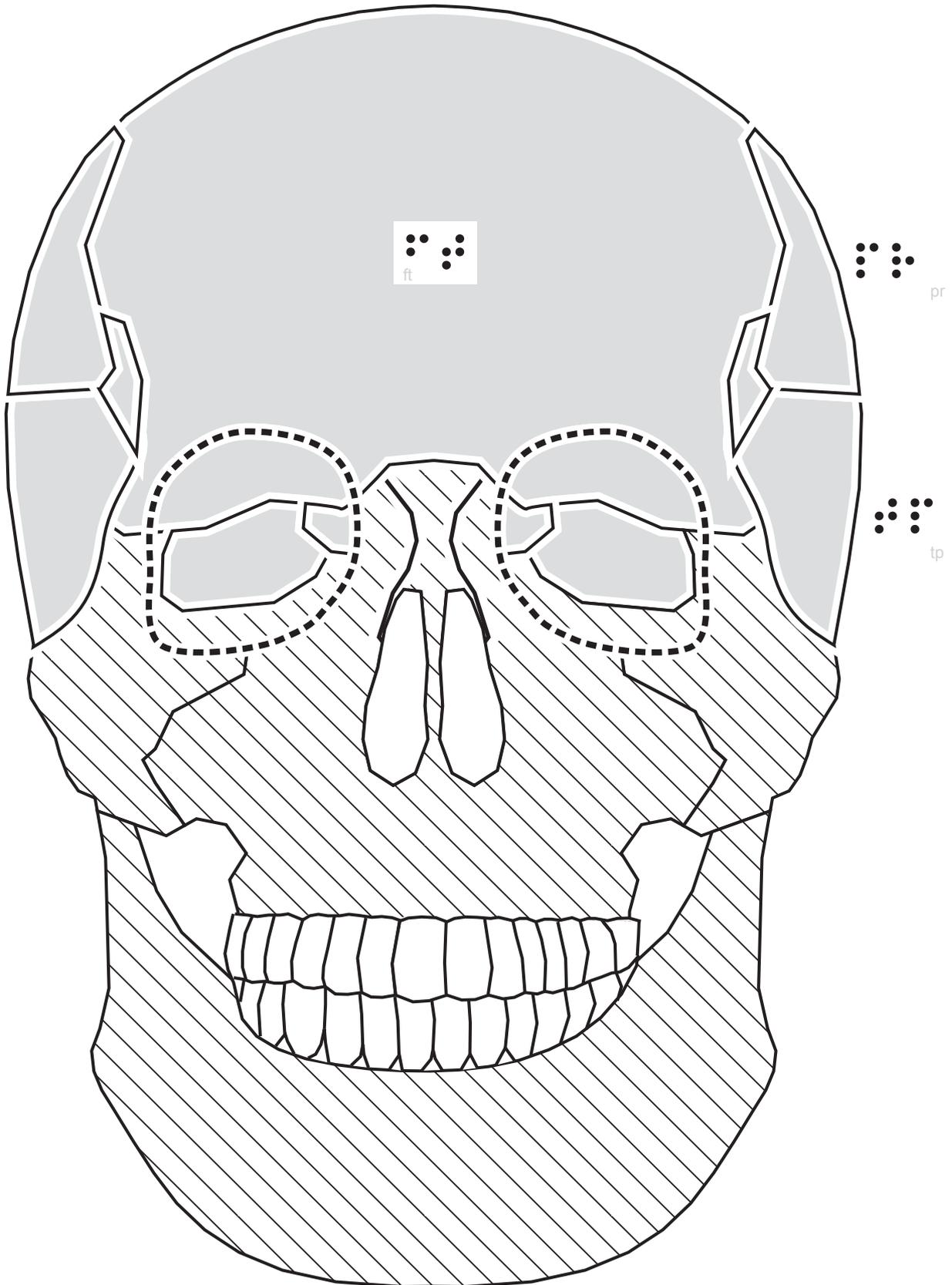

arcade sourcilière



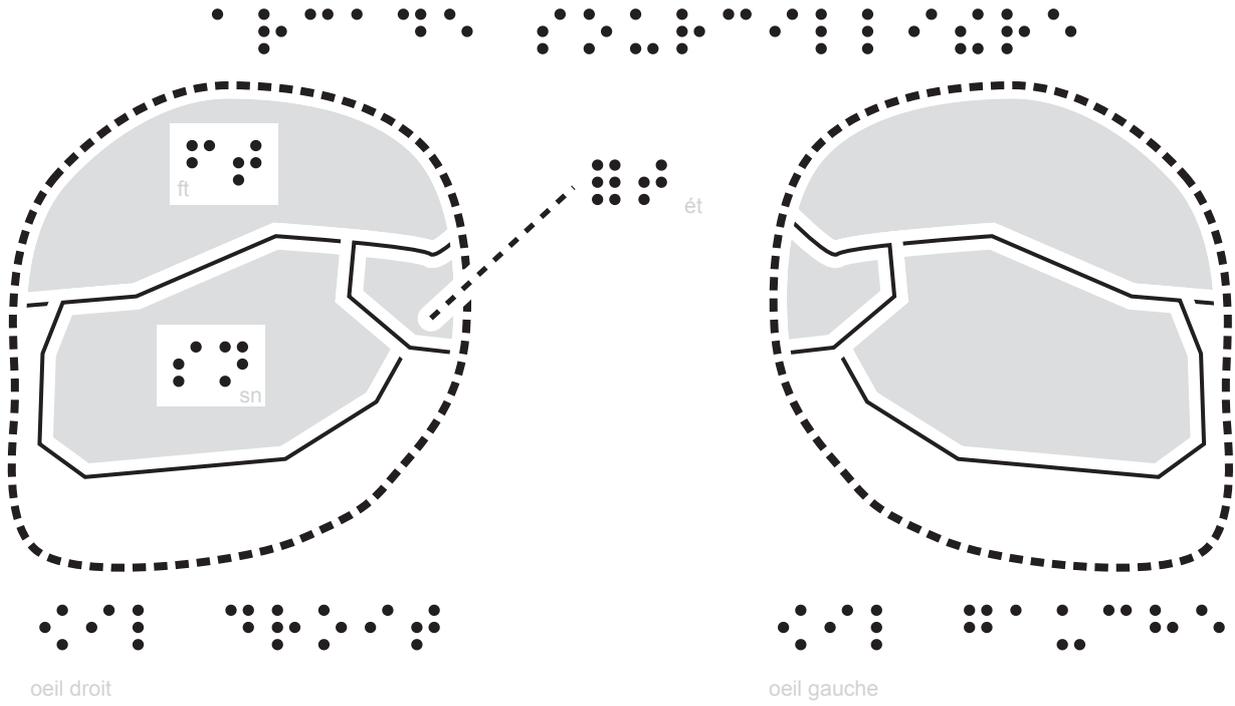

oeil droit

oeil gauche

----- orbites

ft pr tp ét sn

ft : os frontal
pr : os pariétal
tp : os temporal

ét : os éthmoïde
sn : os sphénoïde

suture coronale: entre frontalt et pariétal
fente sphénoïdale: entre sphénoïden et éthmoïde

ft pr tp ét sn

ft pr tp ét sn

ft pr tp ét sn

•• •• •••• •••••••• ••••

b) Vue latérale



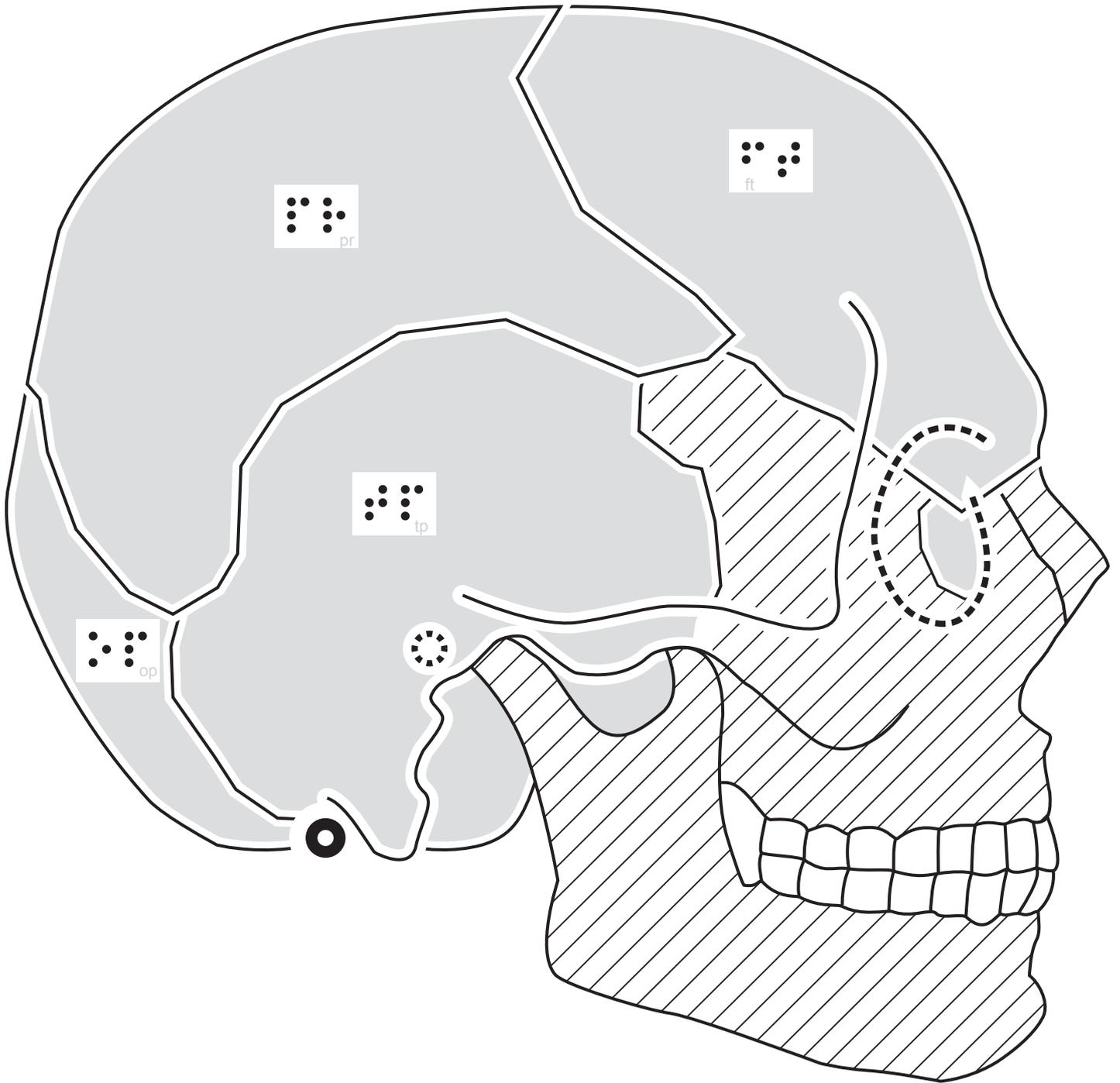

ft : os frontal
pr : os pariétal
tp : os temporal
op : os occipital



sutures :

- sagittale :
entre pariétaux
- squameuse :
entre temporal et pariétal
- lambdoïde :
entre occipital et pariétal



conduit auditif externe



trou occipital