## Coupe de la moelle épinière



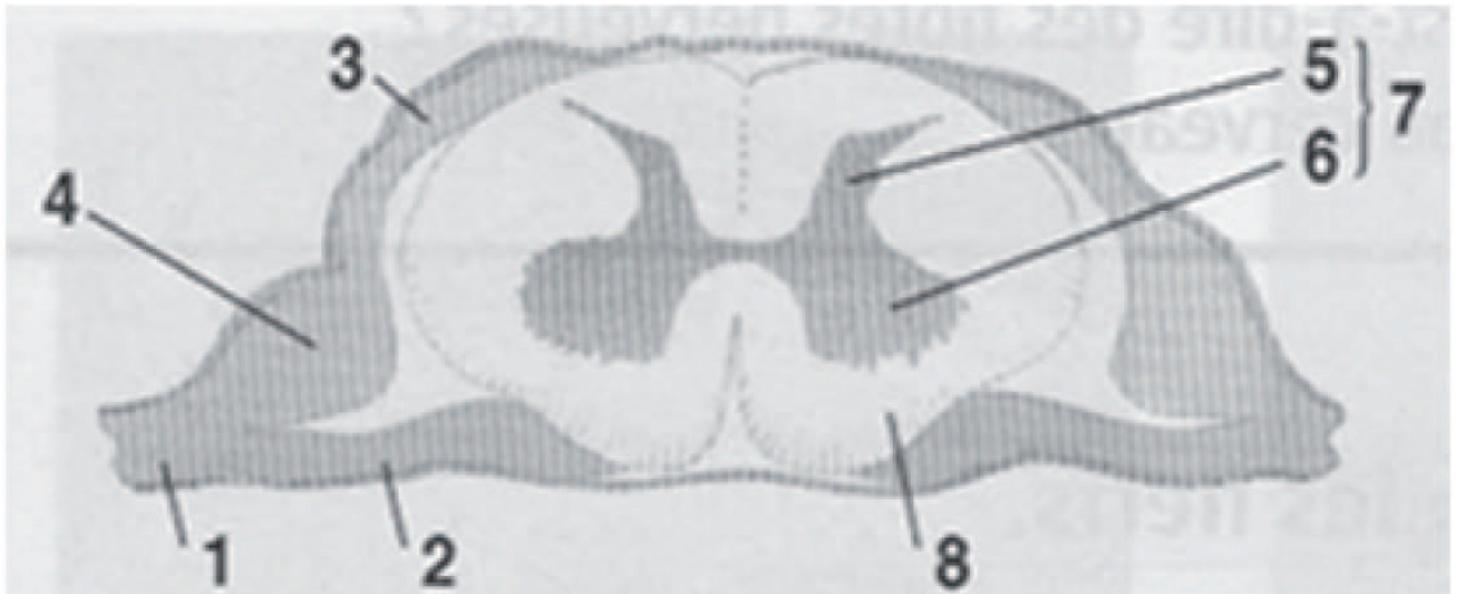

1 : nerf rachidien

2 : racine antérieure du ganglion rachidien

3 : racine postérieure du ganglion rachidien

4 : ganglion rachidien

5 : corne postérieure ou dorsale de la substance grise

6 : corne antérieure ou ventrale de la substance grise

7 : substance grise

8 : substance blanche