Bras gauche
Bras droit
Cerveau
Cavité nasale
Cavité buccale
Denture



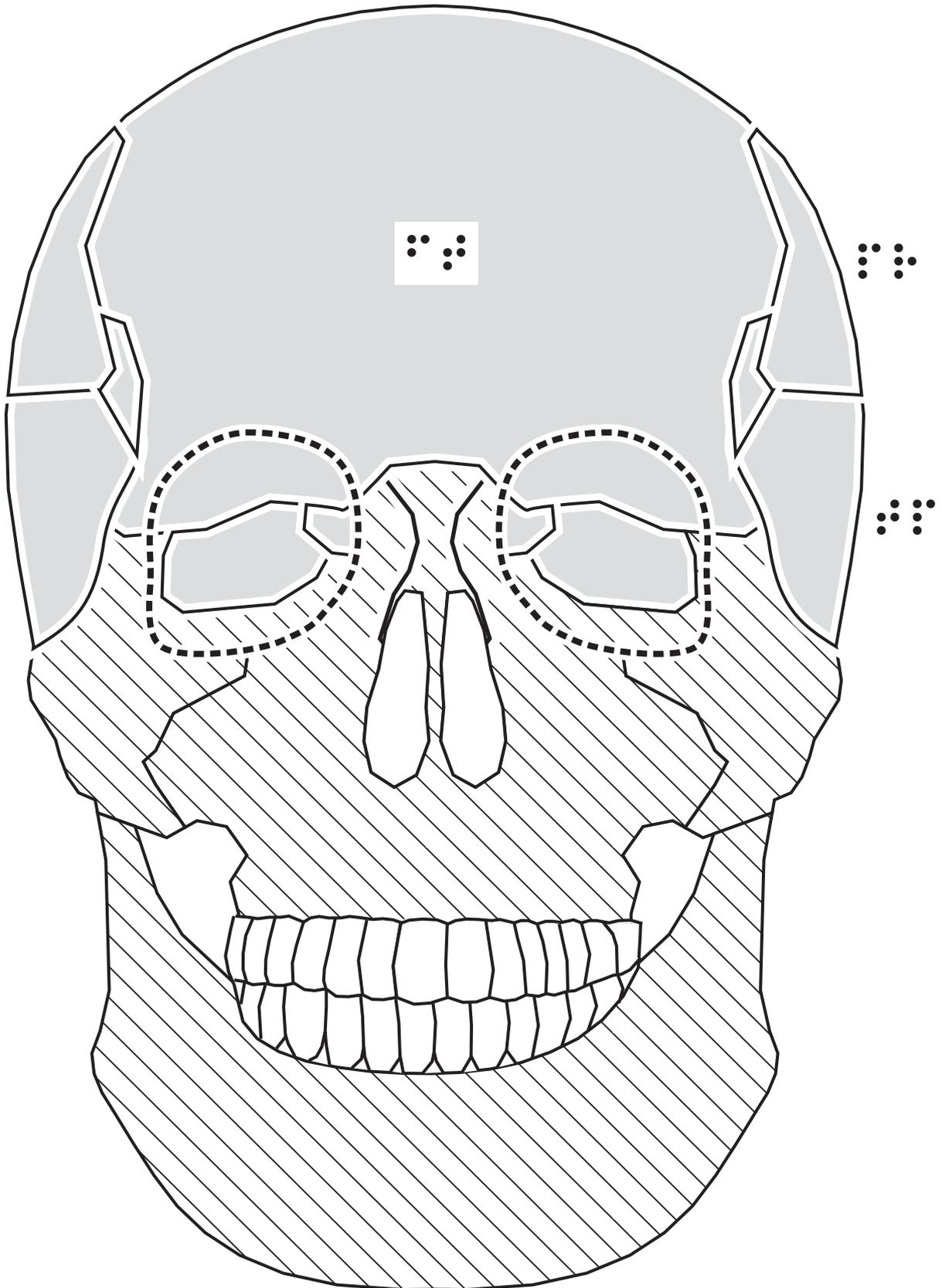

arcade sourcilière



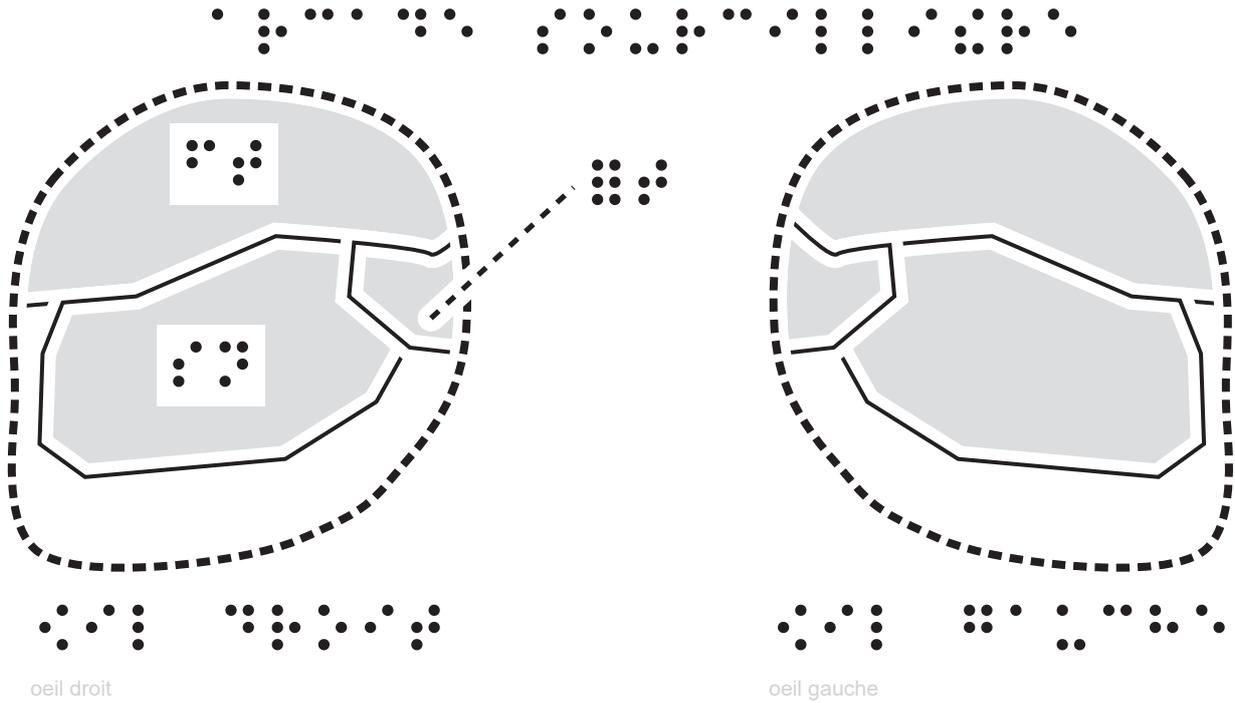

----- orbites

ft pr tp ét sn

ft : os frontal
pr : os pariétal
tp : os temporal

ét : os éthmoïde
sn : os sphénoïde

suture coronale: entre frontalt et pariétal
fente sphénoïdale: entre sphénoïden et éthmoïde

ft pr tp ét sn

ft pr tp ét sn

ft pr tp ét sn



b) Vue latérale



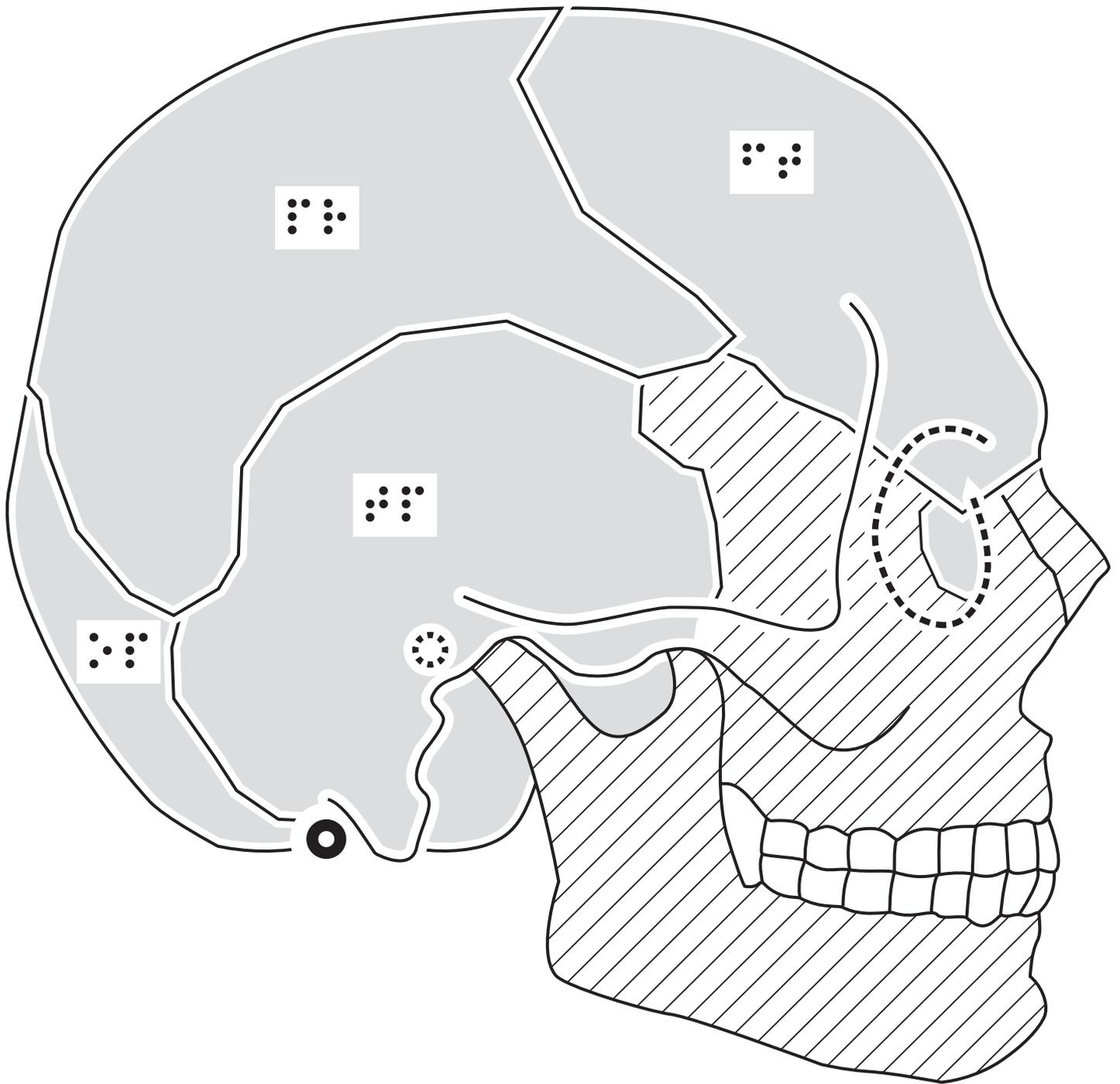

ft : os frontal
pr : os pariétal
tp : os temporal
op : os occipital



sutures :

- sagitale :
entre pariétaux
- squameuse :
entre temporal et pariétal
- lambdoïde :
entre occipital et pariétal



- sagitale :
entre pariétaux
- squameuse :
entre temporal et pariétal
- lambdoïde :
entre occipital et pariétal



conduit auditif externe



trou occipital