Testicule humain normal : coupe transversale au niveau d'un tube séminifère

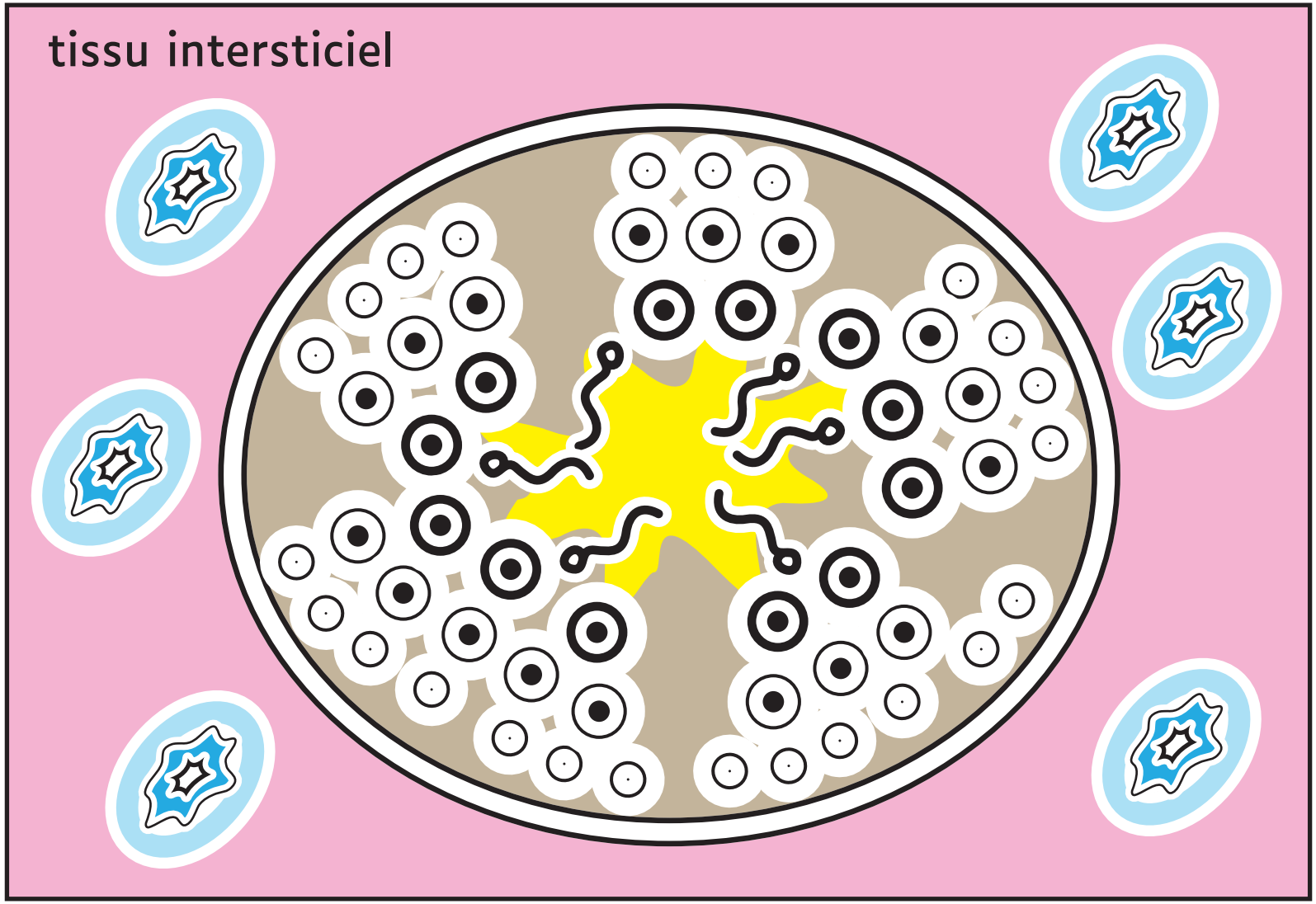

2021/2022 - Service Transcription - www.ctrdv.fr

lumière du tube séminifère

cellule de Sertoli

paroi du tube séminifère

cellule germinale

spermatocyte primaire et secondaire

spermatide

spermatozoïde

cellule de Leydig

2021/2022 - Service Transcription - www.ctrdv.fr